



**Struttura Complessa di Urologia**  
**Centro di Chirurgia**  
**Robotica - Laparoscopica – Mininvasiva**  
**Direttore: Giuseppe Mario Ludovico**

**LASER TRAINING DAYS**

28 FEBBRAIO – 1 MARZO 2019

**ACQUAVIVA DELLE FONTI (BA)**

OSPEDALE GENERALE REGIONALE "F. MIULLI"  
Strada Prov. 127 Acquaviva – Santeramo Km. 4,100

**DOTT. VINCENZO NAPOLANO**

<http://www.urologiamiulli.com>



**Struttura Complessa di Urologia**  
**Centro di Chirurgia**  
**Robotica - Laparoscopica – Mininvasiva**  
**Direttore: Giuseppe Mario Ludovico**

## **URS - CASE 1**

Maschio 55 aa

BMI 27.8

Iperensione arteriosa

ASA 2

Crea 1.45 mg/dl      WBC 7.71      Urinocoltura negativa

ESWL di calcolosi renale (01/2019)

**Struttura Complessa di Urologia**  
**Centro di Chirurgia**  
**Robotica - Laparoscopica – Mininvasiva**  
**Direttore: Giuseppe Mario Ludovico**

## **RX APPARATO URINARIO**

Opacità ovalare 1 cm limite inferiore L4



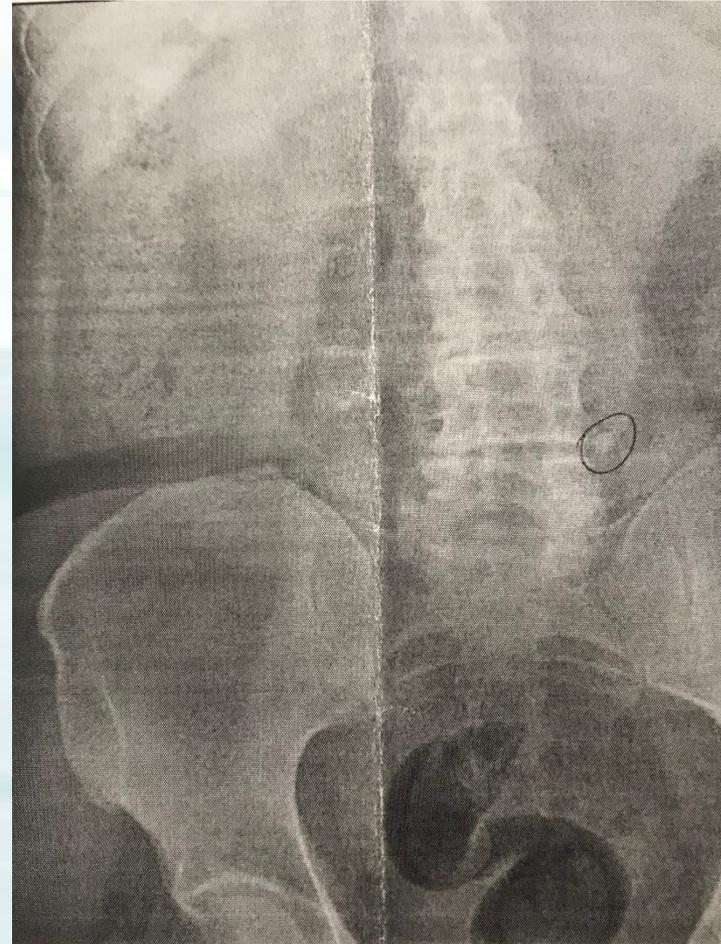

## **URS - CASE 2**

Donna 63 aa

BMI 25.7

ASA 2

WBC 7.89      Creatinina 0.89 mg/dl      Urinocoltura negativa

TC senza mdc : a destra dilatazione calico-pielica (23 mm) e dell'uretere omolaterale sino al terzo medio dove si apprezza formazione litiasica calcica di 7 mm, a 8 cm dal giunto pieloureterale. Calcolosi della colecisti.

ESWL di calcolosi ureterale (2018)

**Struttura Complessa di Urologia**  
**Centro di Chirurgia**  
**Robotica - Laparoscopica – Mininvasiva**  
**Direttore: Giuseppe Mario Ludovico**

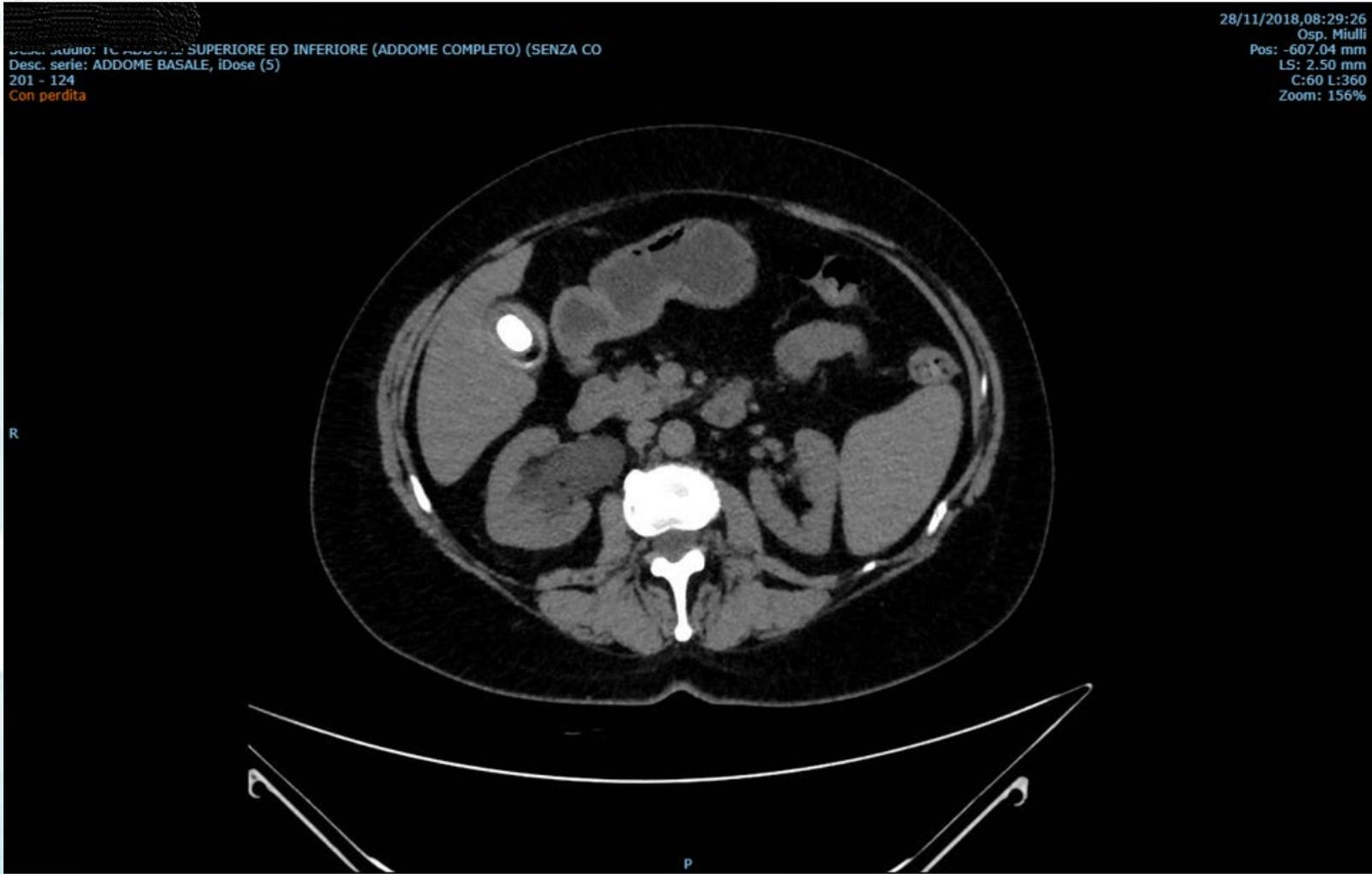

**Struttura Complessa di Urologia**  
**Centro di Chirurgia**  
**Robotica - Laparoscopica – Mininvasiva**  
**Direttore: Giuseppe Mario Ludovico**



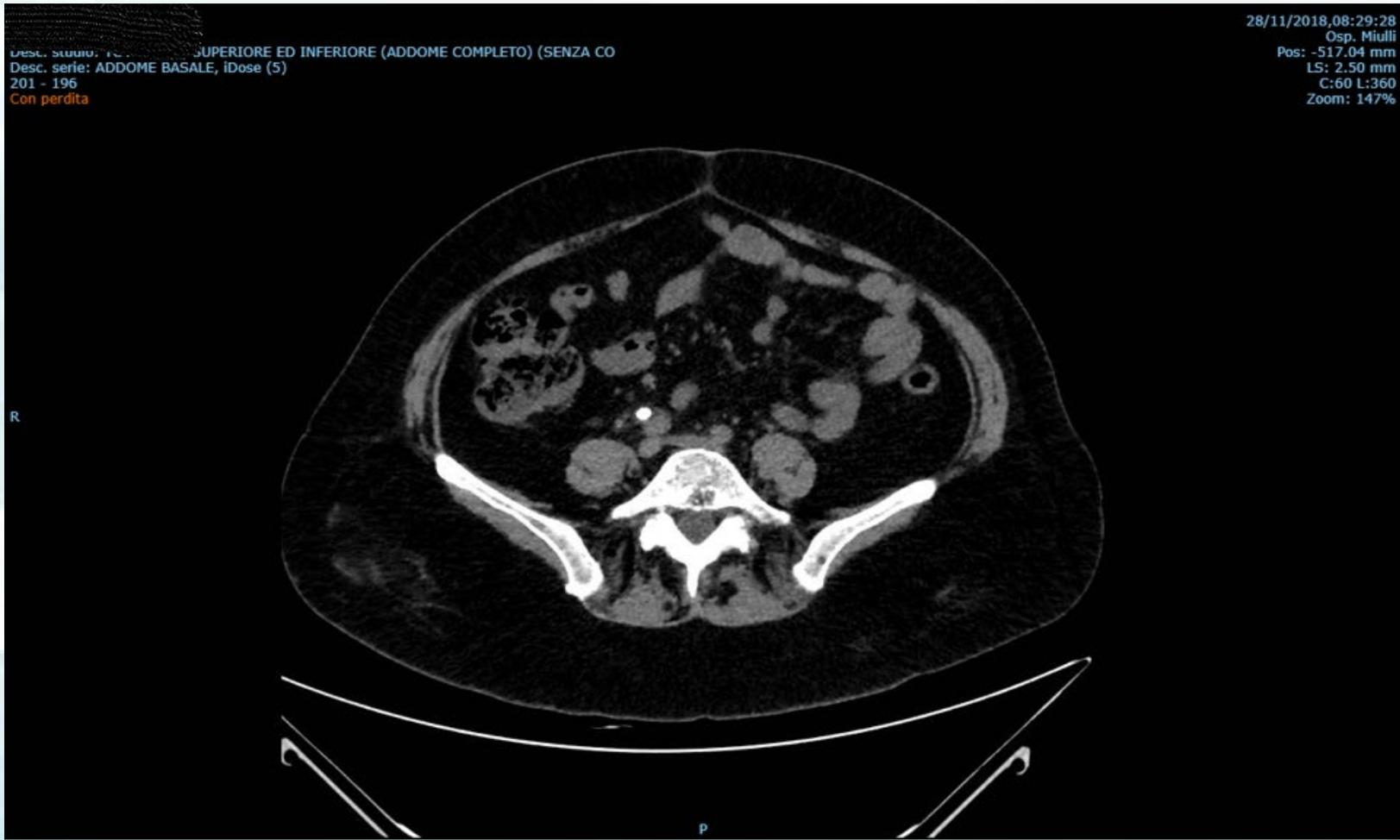

**Struttura Complessa di Urologia**  
**Centro di Chirurgia**  
**Robotica - Laparoscopica – Mininvasiva**  
**Direttore: Giuseppe Mario Ludovico**

**RX APPARATO URINARIO post -  
ESWL**





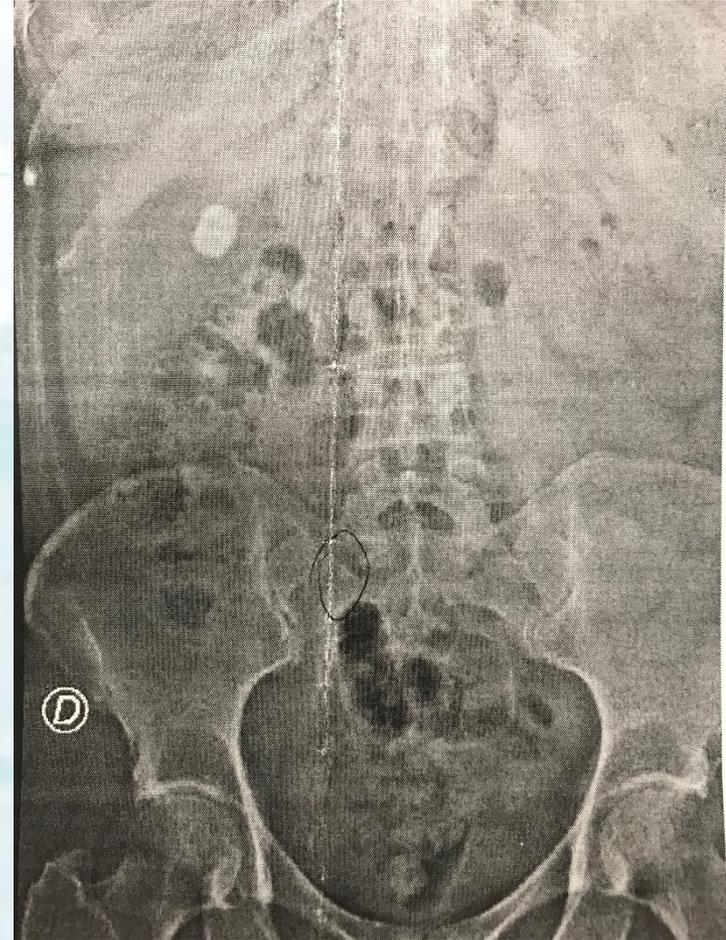

**Struttura Complessa di Urologia**  
**Centro di Chirurgia**  
**Robotica - Laparoscopica – Mininvasiva**  
**Direttore: Giuseppe Mario Ludovico**

## **THULEP ( Operatore Dr A. Picinotti)**

Maschio 61 aa  
BMI 29.4

ASA 2, DM, dislipidemia, Ipertensione Arteriosa

Trattamento con dutasteride e alfalitico da circa 3 anni  
RMN multiparametrica 2017 PIRADS 2 zona periferica  
Biopsia negativa (2017)

PSA 4,5      Creatinina 0.87 mg/dl      HGB 15,9 g/dl      Urinocoltura negativa

DRE: cT1c

UFM: VV 242 ml, Qmax 7.8 ml/s, Qmedio 4.3 ml/s, RPM nullo

VOLUME (US) 61 ml circa  
IPSS 20  
IIEF 5 : 21

**Struttura Complessa di Urologia**  
**Centro di Chirurgia**  
**Robotica - Laparoscopica – Mininvasiva**  
**Direttore: Giuseppe Mario Ludovico**





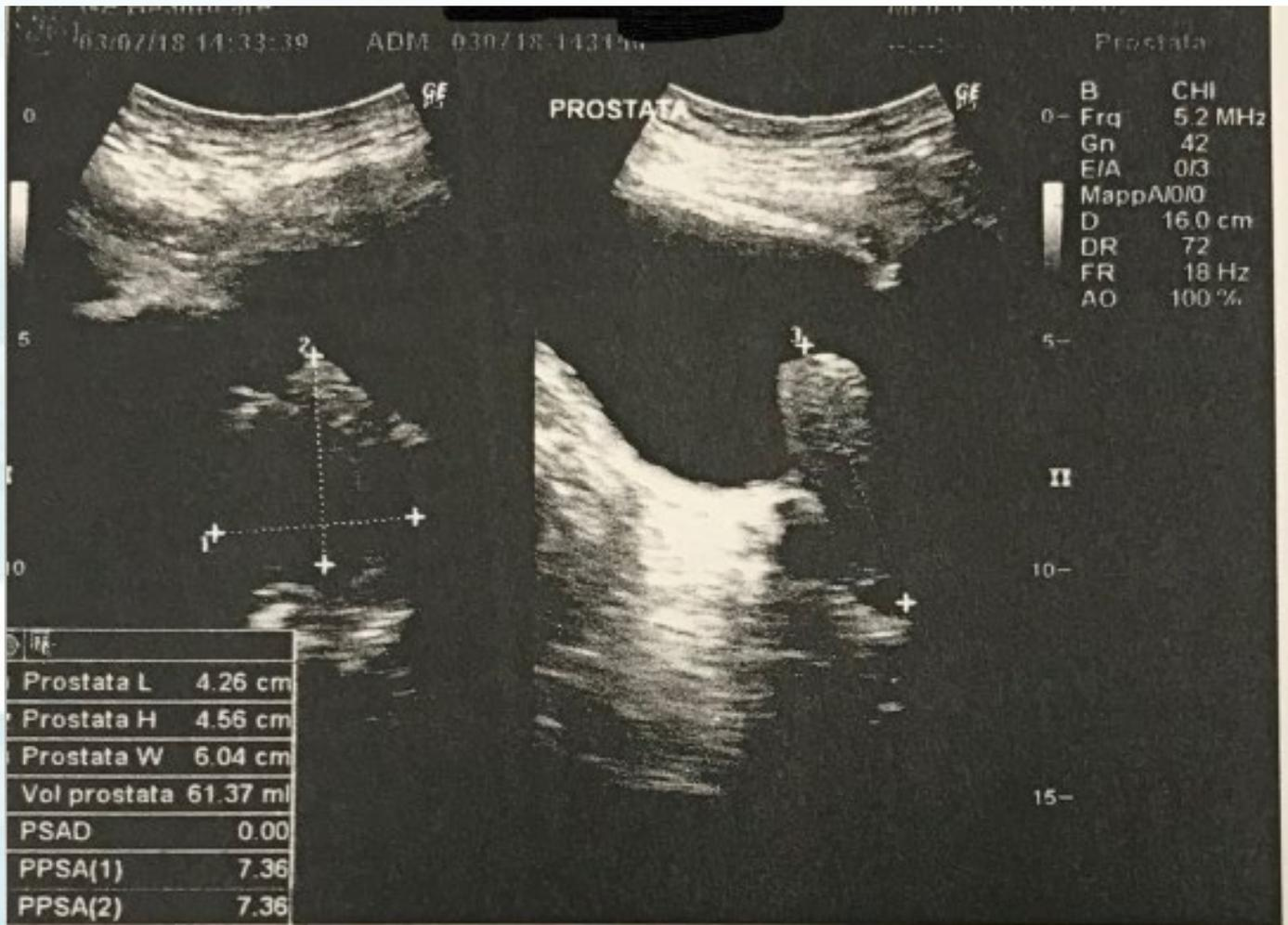

**Struttura Complessa di Urologia**  
**Centro di Chirurgia**  
**Robotica - Laparoscopica – Mininvasiva**  
**Direttore: Giuseppe Mario Ludovico**

## **HOLEP ( Operatore Dr S. Alba)**

Maschio 79 aa

ASA 2      Melanoma dorso in follow-up , gotta

Trattamento con dutasteride e alfa litico da 5 anni

Volume (US) 96.6 ml

DRE: cT1c

Catetere vescicale a dimora, da circa 1 mese, in esiti di  
RUA

PSA 3.56

Creat 1.38 mg/dl

HGB 16,1 g/dl

**Struttura Complessa di Urologia**  
**Centro di Chirurgia**  
**Robotica - Laparoscopica – Mininvasiva**  
**Direttore: Giuseppe Mario Ludovico**





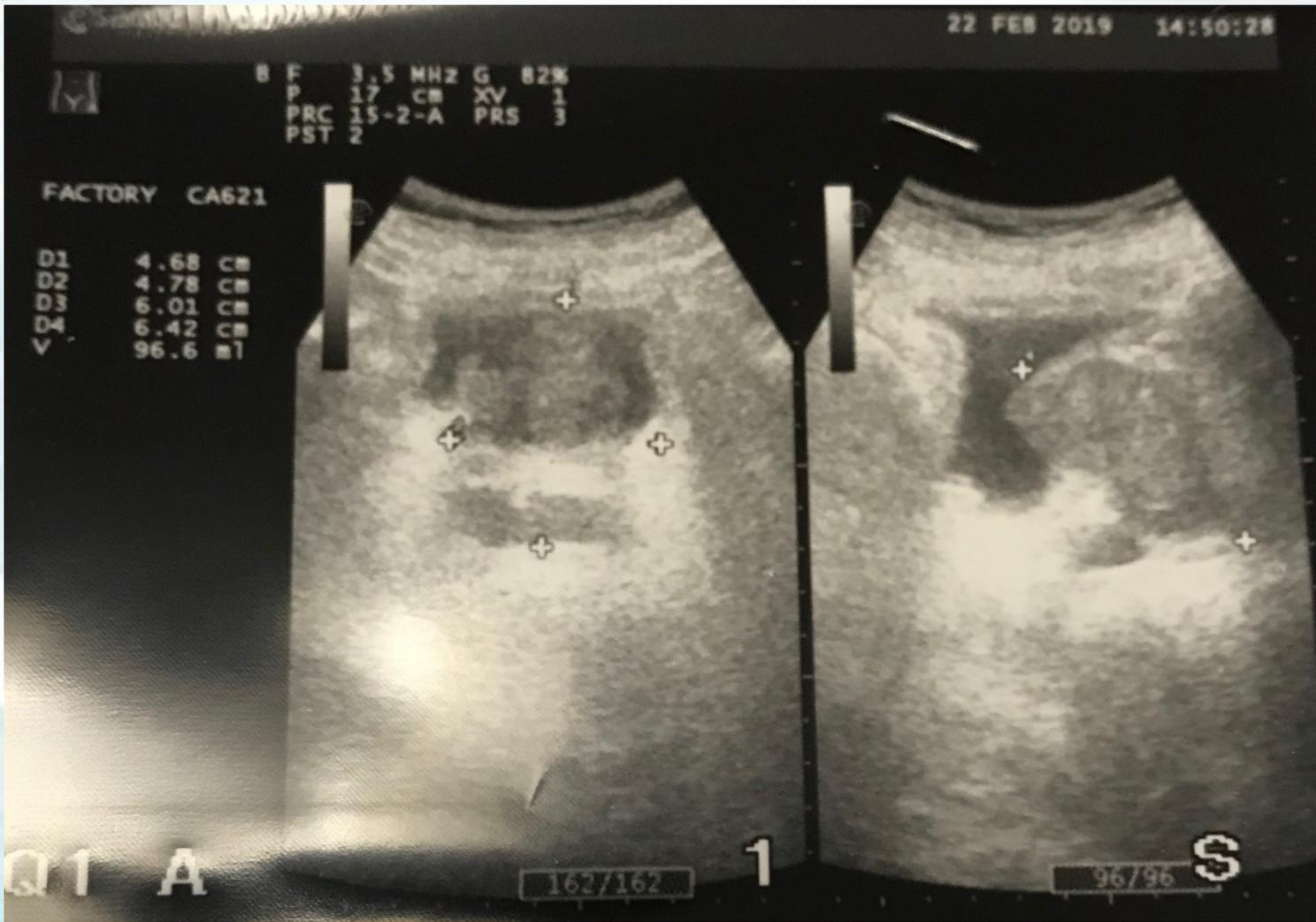

**Struttura Complessa di Urologia**  
**Centro di Chirurgia**  
**Robotica - Laparoscopica – Mininvasiva**  
**Direttore: Giuseppe Mario Ludovico**

## **Green Light ( Operatore Dr G. De Rienzo)**

Maschio aa 58

Appendicectomia, safenectomia

ASA 2

Trattamento con dutasteride e alfalitico da 3 anni

Volume (US) 40 ml

IIEF-5 : 21 IPSS 24

DRE: cT1c

UFM: VV 106 ml, Qmax 6.6 ml/s, Qmedio 4.2 ml/s, RPM 80 ml

PSA 0.28 Crea 1.12 mg/dl HGB 16,1 g/dl Urinocoltura negativa

**Struttura Complessa di Urologia**  
**Centro di Chirurgia**  
**Robotica - Laparoscopica – Mininvasiva**  
**Direttore: Giuseppe Mario Ludovico**

